

Данные пациентки

Фамилия Test
Имя, отчество Astraia

Настоящая беременность

Подсчет срока беременности Последние месячные

Обследование

Дата 28.11.2017

Ультразвуковое исследование

УЗ аппарат Voluson E8 Expert
трансабдоминально
Визуализация удовлетворительная
Срок беременности 20 недель + 0 Дни
ПДР по УЗИ 17.04.2018

Фетометрия / Морфология

БПР	50,0 мм	
ЛЗР	60,0 мм	
ОГ	172,8 мм	
Большая цистерна	6,0 мм	
Мозжечок	20,0 мм	
Задний рог бокового желудочка	5,0 мм	
ОЖ	150,0 мм	
ДлБ	30,0 мм	
Плечевая кость	30,0 мм	
Предполагаемая масса плода	Hadlock (БПР-ОГ-ОЖ-ДБ)	
	316 г	
Сердцебиение плода	определяется	
Движения плода	обычные	
Положение плода	головное	
Расположение плаценты	высоко по передней стенке, Степень зрелости соответствует сроку бер-ти	
Околоплодные воды	нормальное количество	
Пуповина	3 сосуда	

Голова

обычной формы

Мозг

полушария, желудочки, средняя часть мозга и задняя черепная ямка выглядят обычно

задний рог бокового желудочка слева 6,0 мм

задний рог бокового желудочка справа 6,0 мм

Лицо

расщелин не выявлено; глаза, нос и нижняя челюсть выглядят обычно

Кость носа 5,5 мм

Позвоночник

spina bifida или аномалии развития позвоночника не определяются

Шея / Кожа

отёк кожи или кистозная гигрома не определяются

Грудная клетка

грудная клетка выглядит нормально

Сердце

4-камерный срез обычный

выходные тракты желудочков без особенностей

Срез через три сосуда и трахею без особенностей

Передняя брюшная стенка

дефектов передней брюшной стенки не выявлено

ЖКТ

желудок, печень, желчный пузырь и кишечник выглядят обычно

Мочевыделительная система

почки и мочевой пузырь выглядят обычно

Конечности

кисти и стопы выглядят типично, подвижность в суставах не нарушена

Левое плечо	30,0 мм	
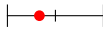

Правое плечо	30,0 мм	
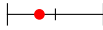

Левое бедро	30,0 мм	
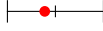

Правое бедро	30,0 мм	
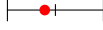

Левая луч.кость	25,0 мм	
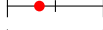

Правая луч.кость	25,0 мм	
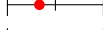

Левая б.-берц.кость	29,0 мм	

Правая б.-берц.кость	29,0 мм	

Гениталии

обычные мужские гениталии

Оценка шейки матки

Длина шейки 35 мм

раскрытие внутреннего зева нет

ЗАКЛЮЧЕНИЕ: Беременность 20 нед. 0 дн.

Ультразвуковые маркеры хромосомной патологии плода и врожденные пороки развития не выявлены.

РЕКОМЕНДОВАНО: УЗИ в 32-34 недели беременности.

Врач: Некрасова Е.С.